

Röntgenbilder 84 und 85: Patient 247, w, Alter nicht bekannt, verzögerte Geburt



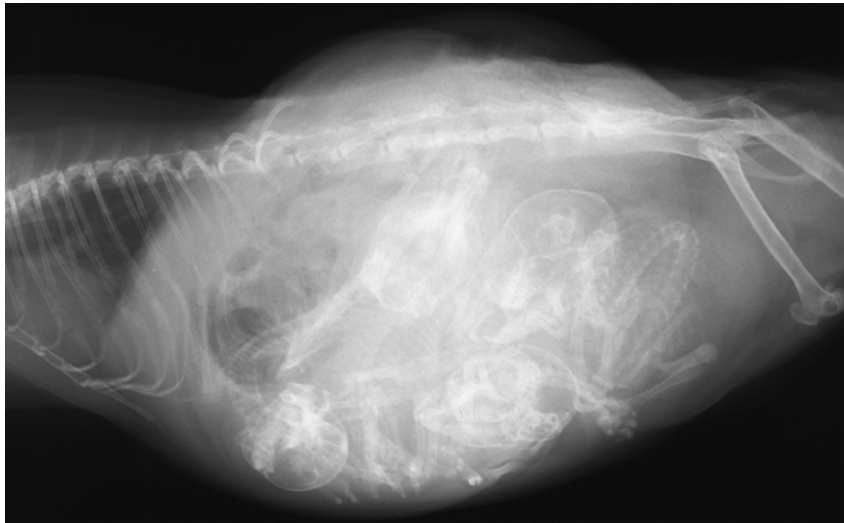

Röntgenbild 84, laterolateral, die sich mehrfach überlagernden Welpen füllen das gesamte Mesogastrium aus, die genaue Bestimmung der Welpenanzahl ist nicht möglich



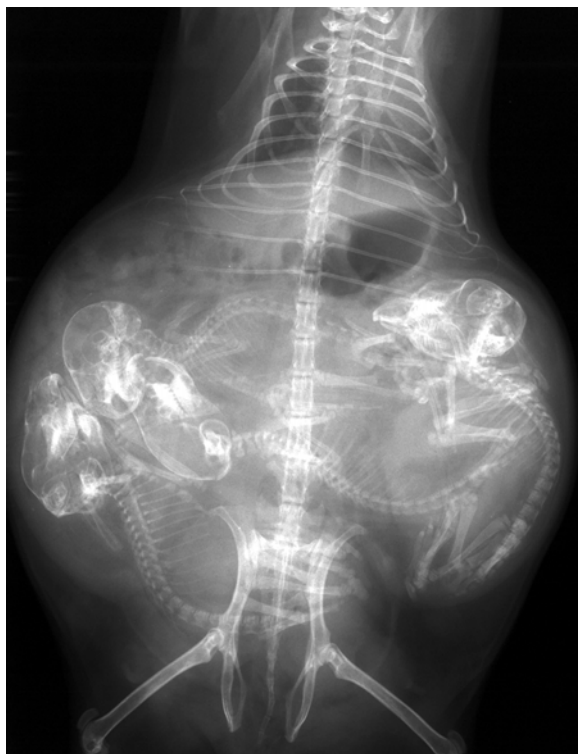

Röntgenbild 85, ventrodorsal, vier Welpen sind deutlich abgrenzbar, wovon drei in Querlage positioniert sind - Ausgangspunkt für eine Schweregeburt

Ein weiteres Tier wurde nach erfolgloser konservativer Behandlung wegen Verschlechterung des Allgemeinbefindens eingeschläfert.

Ein anderthalb und ein dreiviertel Jahre altes Muttertier mit Fünflingen wurden wegen Wehenschwäche konservativ erfolglos behandelt und dann operiert. Alle Welpen waren tot, die Meersauen verstarben post operationem. Pathologisch konnte eine verzögerte Geburt festgestellt werden. Ein weiteres Tier mit Wehenschwäche konnte erfolgreich mit Kalziumglukonat und Oxytocin behandelt werden.

Röntgenbild 86, ventrodorsal: Patient 122, w, Alter 2 Jahre, Positionierung der Welpen bei Fünflingsträchtigkeit wie bei 50% der Vierlingsträchtigkeiten, der fünfte Welpel liegt in Hinterendlage direkt unter der maternalen Wirbelsäule



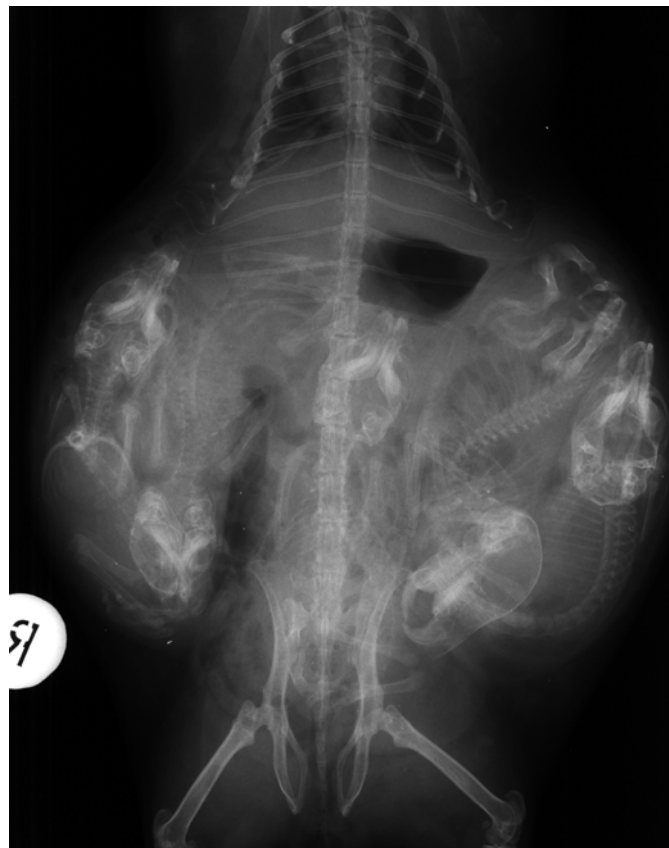

Röntgenbild 86, ventrodorsal